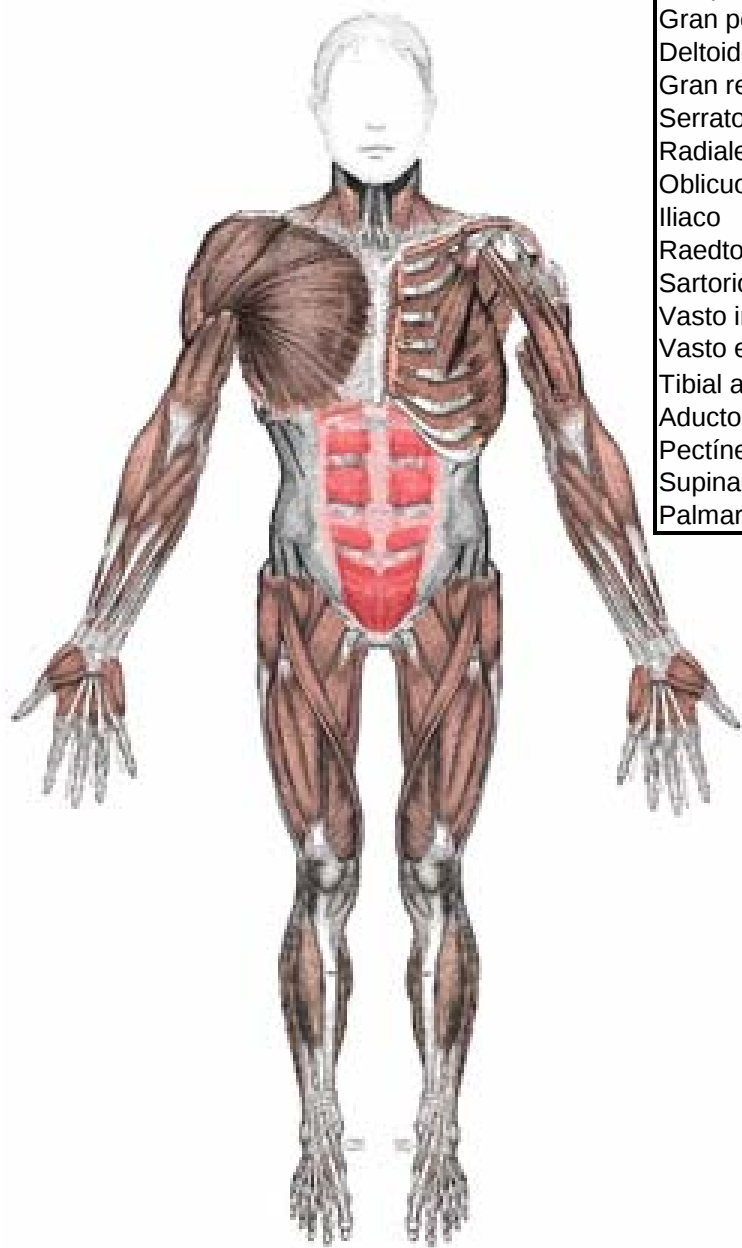




Vista anterior	Vista posterior
Biceps Braquial	Esternocleidomastoideo
Gran pectoral	Triceps braquial
Deltoides	Redondo mayor
Gran recto del abdomen	Romboide
Serrato Mayor	Glúteo mayor
Radiales	Trapecio
Oblicuo Mayor	Bíceps femoral
Iliaco	Gran Dorsal
Raedto Anterior del muslo	Piramidal
Sartorio	Triángulo lumbar
Vasto interno del muslo	Gemelo
Vasto externo del muslo	Sóleo
Tibial anterior	
Aductor Mayor	
Pectíneo	
Supinador largo	
Palmar Mayor	

